



ANATOMIA DESCRITIVA ANIMAL I
MIOLOGIA
MEMBROS TORÁCCICOS E PÉLVICOS DO EQUINO



LIGAMENTO ACESSÓRIO DO TENDÃO DO MÚSCULO FLEXOR DIGITAL PROFUNDO

FACE: LATERAL E MEDIAL.



VISTA LATERAL



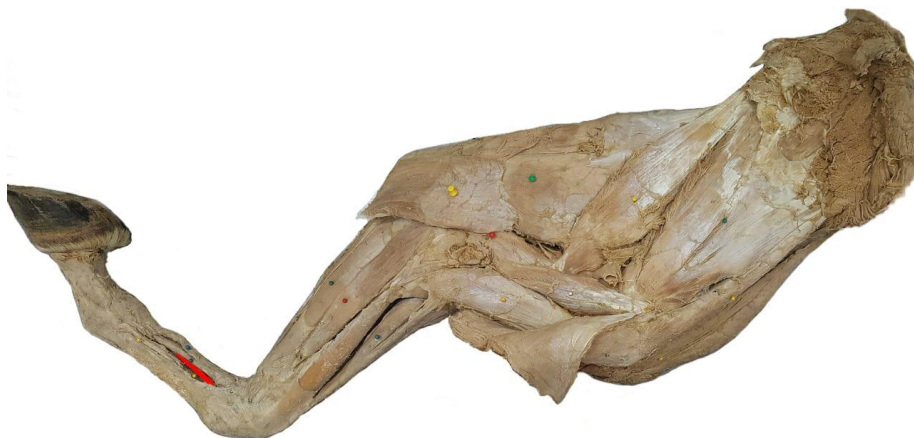

VISTA MEDIAL