ANATOMIA DESCRITIVA ANIMAL I

MIOLOGIA





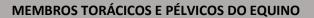

MÚSCULO INTERÓSSEO

FACE: LATERAL E MEDIAL; REGIÃO PALMAR.

ORIGEM: PARTE PROXIMAL DO OSSO METACÁRPIANO.

INSERÇÃO: SUPERFÍCIES ABAXIAIS DOS OSSOS SESAMÓIDES PROXIMAIS CORRESPONDENTES.



VISTA LATERAL



VISTA MEDIAL