



ANATOMIA DESCRITIVA ANIMAL I
MIOLOGIA
MEMBROS TORÁCICOS E PÉLVICOS DO EQUINO



MÚSCULO EXTENSOR DIGITAL COMUM

FACE: LATERAL.

ORIGEM: POSSUI TRÊS ORIGENS:

- (1) A PARTE CRANIAL DA EXTREMIDADE DISTAL DO ÚMERO, DENTRO E LATERALMENTE À FOSSA CORONÓIDE;
- (2) A TUBEROSIDADE LATERAL NA EXTREMIDADE PROXIMAL DO RÁDIO, O LIGAMENTO COLATERAL LATERAL DO COTOVELO, E ABORDA LATERAL DO RÁDIO NA JUNÇÃO DE SEUS TERÇOS PROXIMAL E MÉDIO;
- (3) A FÁSCIA DO ANTEBRAÇO.

INSERÇÃO: POSSUI DUAS INSERÇÕES:

- (1) O PROCESSO EXTENSOR DA FALANGE DISTAL;
- (2) A SUPERFÍCIE DORSAL DAS EXTREMIDADES PROXIMAIS DAS FALANGES PROXIMAL E MÉDIA.



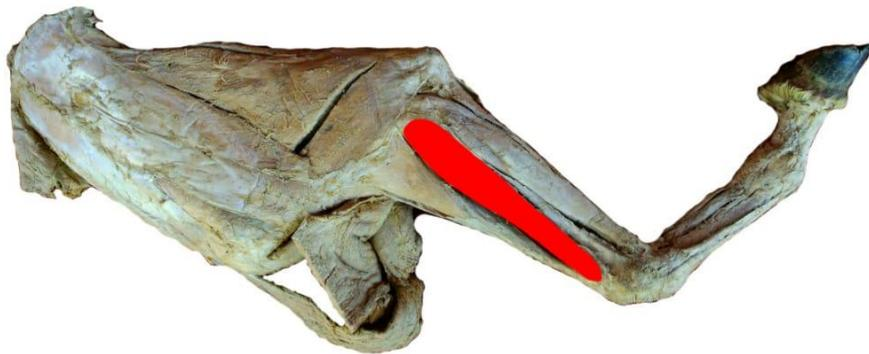

VISTA LATERAL