



ANATOMIA DESCRITIVA ANIMAL I
MIOLOGIA
MEMBROS TORÁCICOS E PÉLVICOS DO EQUINO



MÚSCULO VASTO MEDIAL

FACE: MEDIAL.

ORIGEM: SUPERFÍCIE MEDIAL DO FÊMUR, DO PESCOÇO ATÉ O TERÇO DISTAL.

INSERÇÃO: POSSUI DUAS INSERÇÕES:

- (1) BORDA MEDIAL DA PATELA E A SUA CARTILAGEM E A PARTE PROXIMAL DO LIGAMENTO PATELAR MEDIAL;
- (2) TENDÃO DO MÚSCULO RETO FEMORAL.



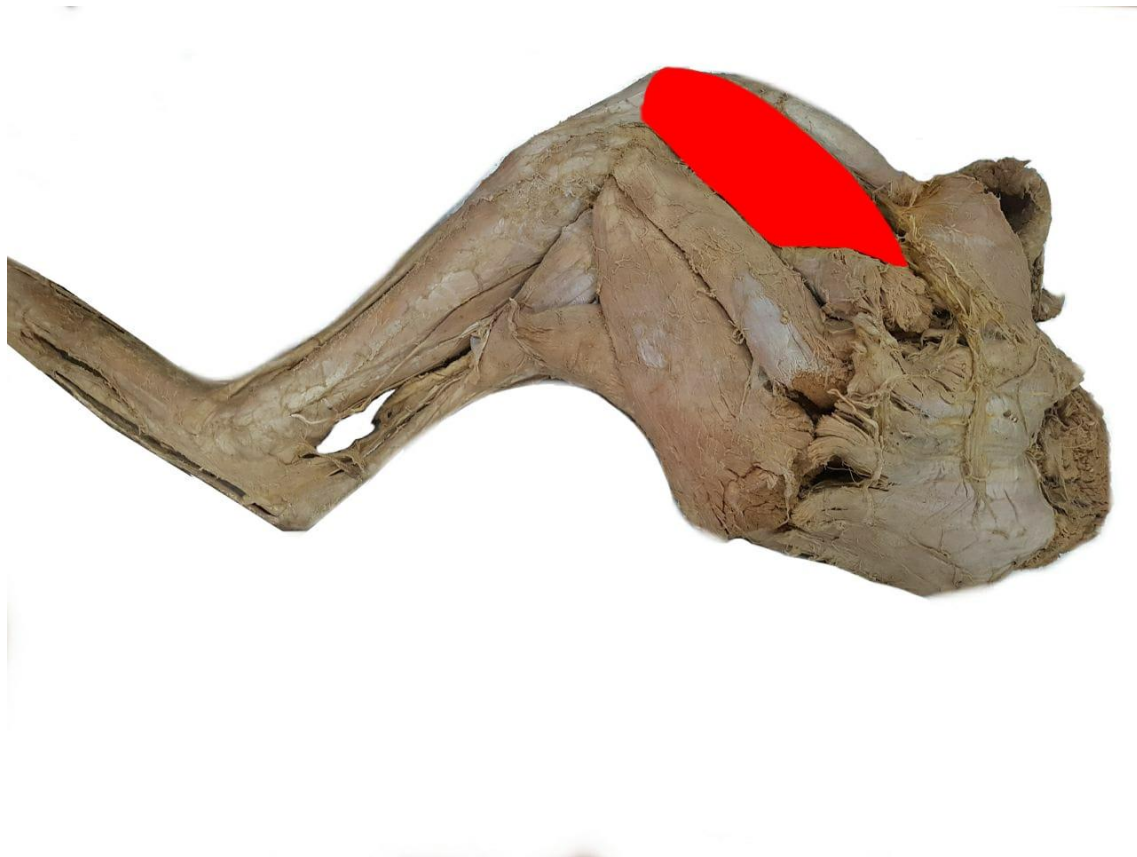

VISTA MEDIAL