ANATOMIA DESCRITIVA ANIMAL I

MIOLOGIA





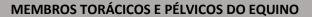

MÚSCULO TENSOR DA FÁSCIA LATA

FACE: LATERAL.

ORIGEM: TUBEROSIDADE DO FÊMUR.

INSERÇÃO: FÁSCIA LATA E ASSIM, INDIRETAMENTE, NA PATELA; LIGAMENTO PATELAR LATERAL E

A BORDA CRANIAL DA TÍBIA.



VISTA LATERAL