



ANATOMIA DESCRITIVA ANIMAL I
MIOLOGIA
MEMBROS TORÁCICOS E PÉLVICOS DO EQUINO



MÚSCULO INTERÓSSEO

FACE: LATERAL E MEDIAL; REGIÃO PLANTAR.

ORIGEM: É NA FACE PLANTAR PROXIMAL DO TERCEIRO METATARSO E EM ALGUNS INDIVÍDUOS PODE SER NOS OSSOS DISTAIS DO TARSO.

INSERÇÃO: OCORRE NAS SUPERFÍCIES ABAXIAIS DOS OSSOS SESAMÓIDES PROXIMAIS CORRESPONDENTES E PROSEGUEM OBLÍQUA E DORSALMENTE SOBRE A FALANGE PROXIMAL, ONDE SE UNEM AO TENDÃO DO MÚSCULO EXTENSOR DIGITAL COMUM, PROXIMAL À ARTICULAÇÃO INTERFALANGEANA PROXIMAL.



VISTA LATERAL



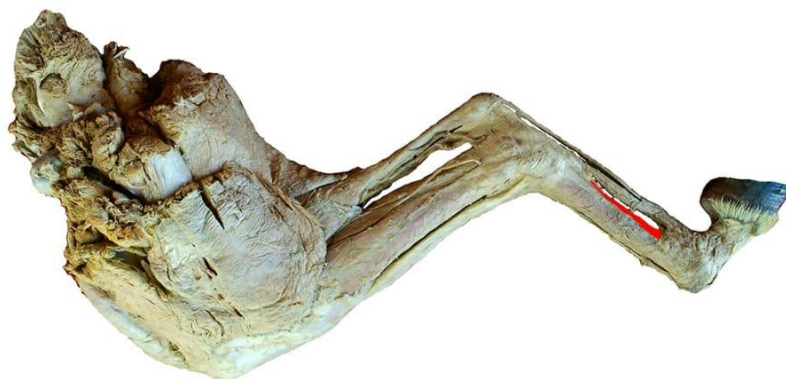

VISTA MEDIAL