



ANATOMIA DESCRITIVA ANIMAL I
MIOLOGIA
MEMBROS TORÁCICOS E PÉLVICOS DO EQUINO

MÚSCULO EXTENSOR DIGITAL LONGO

FACE: LATERAL E MEDIAL.

ORIGEM: FOSSA EXTENSORA DO FÊMUR.

INSERÇÃO: LIGAMENTO COLATERAL LATERAL DA ARTICULAÇÃO DO JOELHO, FÍBULA, BORA LATERAL DA TÍBIA E O LIGAMENTO INTERÓSSEO.



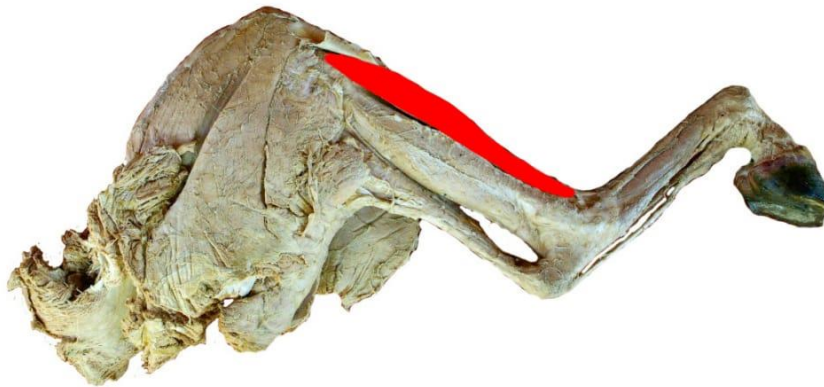

VISTA LATERAL



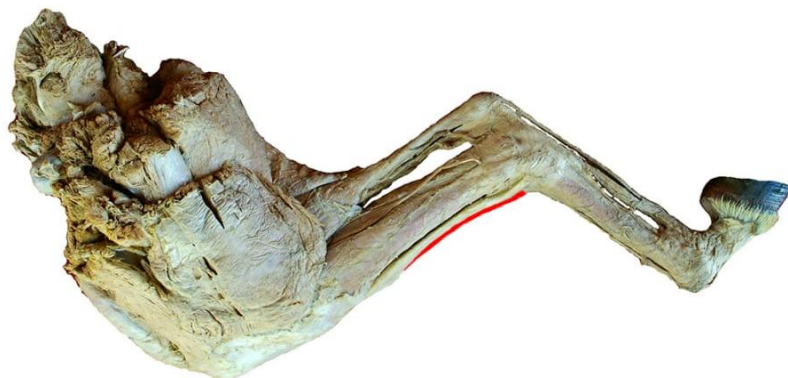

VISTA MEDIAL