



ANATOMIA DESCRITIVA ANIMAL I  
MIOLOGIA  
MEMBROS TORÁDICOS E PÉLVICOS DO EQUINO

**MÚSCULO EXTENSOR DIGITAL LATERAL**

**FACE:** LATERAL.

**ORIGEM:** LIGAMENTO COLATERAL LATERAL DA ARTICULAÇÃO DO JOELHO, FÍBULA, BORDA LATERAL DA TÍBIA E LIGAMENTO INTERÓSSEO.

**INSERÇÃO:** TENDÃO DO MÚSCULO EXTENSOR DIGITAL LONGO, APROXIMADAMENTE, A UM TERÇO DO CAMINHO DISTALMENTE NO METATARSO.



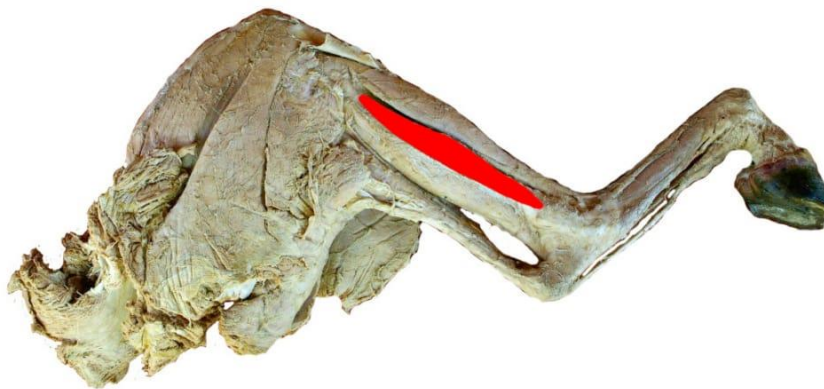

VISTA LATERAL